CASO CLINICO 2

Donna di 45 aa in buone condizioni generali con i seguenti valori ematici:
WBC $22,3 \times 10^3/\text{mL}$ N13% L60% M20% B 3% E 4% PLT $90 \times 10^3/\text{mL}$ Hb 9,1 gr/dL MCV 85 fL
LDH elevato.
Splenomegalia. Calo ponderale > 10% nell'ultimo mese. Febbricola da ca 10 gg



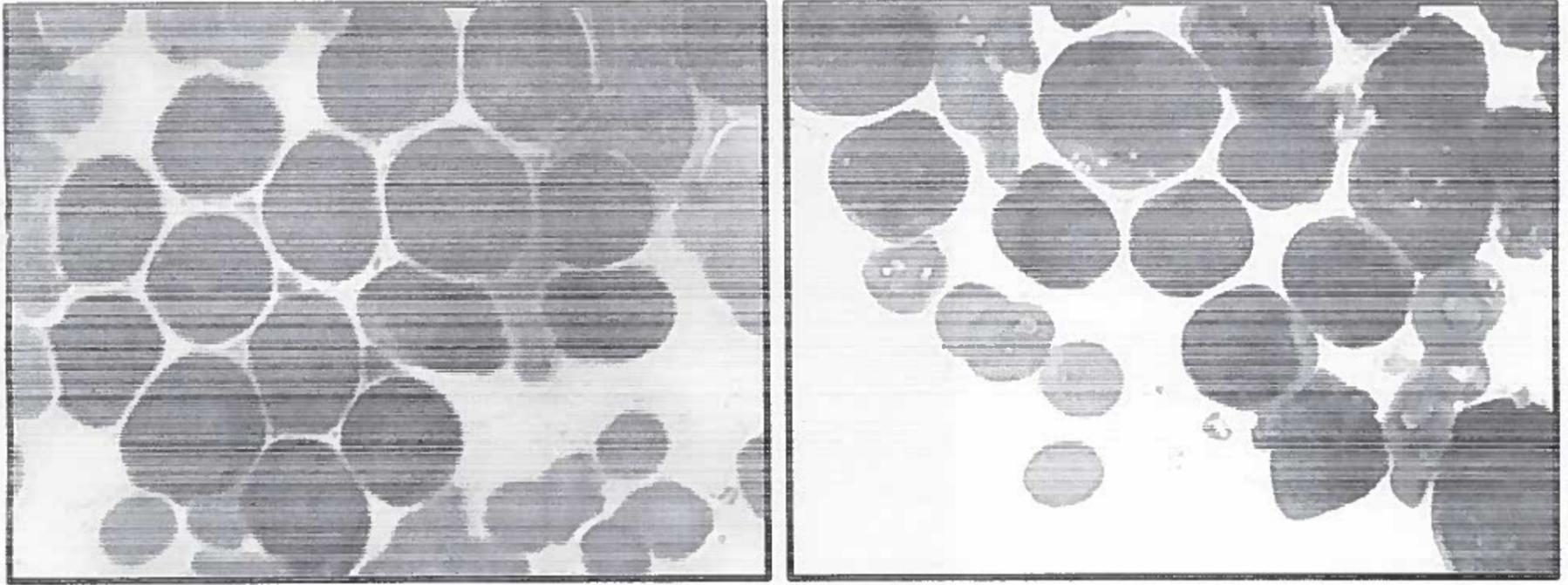

Descrizione delle immagini, sospetto diagnostico e quali esami da richiedere per la conferma diagnostica

PROVA NON ESTRATTA

Gianni Rossi